

Estudio de caso de Uganda

Stella



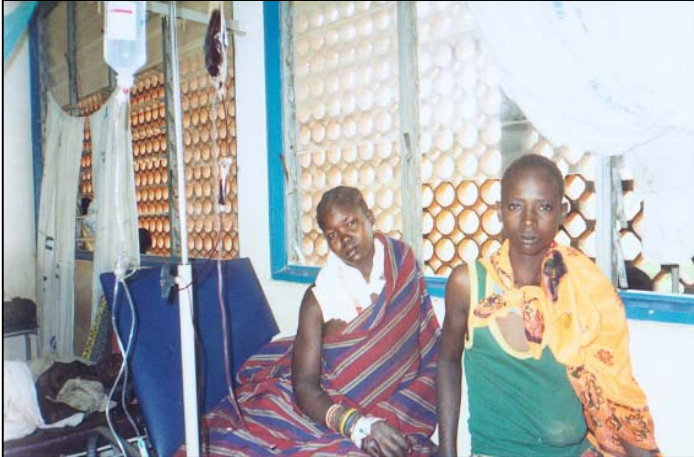

Stella (derecha) con su hermana menor en el Departamento de Emergencias en el Hospital Regional Mbale.

Stella tiene 16 años de edad y es miembro del grupo étnico Karamojong en el distrito de Nakapiripirit al este de Uganda.

En el 2005 estuvo viviendo en un pueblo pequeño de aproximadamente 30 ó 40 personas, cuidando las ovejas y el ganado con su marido. No ha recibido ningún tipo de educación formal, lo cual es común en esta comunidad pastoral semi nómada. Los conflictos continúan en su comunidad ya que el robo de ganado entre las tribus es muy común en esta área.

Muchas de las armas que se utilizan son los rifles de asalto de grado militar remanentes que son fáciles de conseguir debido a la violencia armada continua en el sur de Sudán, el norte de Uganda y en el este de Kenia.

Una noche de julio de 2005, cerca de las 6 p.m., un grupo de hombres armados de la tribu Pokot atacó el pueblo de Stella. Ella intentó escapar del área con su esposo hacia los arbustos. Uno de los combatientes les disparó con un arma que parecía ser una AK-47. Una bala hirió a su esposo y lo mató. Luego la bala traspasó su cuerpo hiriendo a Stella en la parte superior de la espalda y salió por su pecho sobre el lado derecho. Stella cayó al suelo y quedó inconsciente.

Su familia la encontró al cabo de unas horas y la enviaron al hospital regional Mbale en un vehículo del gobierno. Le suministraron fluidos intravenosos y dos unidades de sangre. No se realizaron radiografías debido a que la máquina no funcionaba en ese momento.

Se sometió a una operación para curar las heridas de entrada y salida de la bala, pero sufrió como resultado una discapacidad en las funciones de su mano y brazo derecho.

A los dos días, Stella se escapó del hospital durante la noche ya que no podía pagar su asistencia médica y los antibióticos que necesitaba luego de la operación.